



UPTD RUMAH SAKIT UM HAJI ABDUL MANAN SI

Jalan Sisingamangaraja No. 310 Telp. (063

E-mail: rsud_hams@yahoo

HASIL PEMERIKSAAN RADIOLOGI

No. RM : 877171
Nama Pasien : ASMAHAYATI SIBUEA
Nomer Hasil RO : HRAD.250825.0002
Jenis Kelamin : Perempuan
Umur/Tgl Lahir : 65 Thn 9 Bln 19 Hr / 06/11/59
Jaminan : BPJS

Nama Dokter
Pemeriksaan
Bagian/Unit
NO RADIOLOGI
Tgl. / Jam H

TEMAN SEJAWAT YANG TERHORMAT :

Expertise:

- Soft tissue dan skeletal dalam batas normal
- Trakea di tengah
- Mediastinum normal
- Cor membesar ke lateral kiri dengan apeks tertanam pada diafragma, pinggang j
- Sinuses tajam dan kedua diafragma normal
- Pulmo: - Hilli sulit dinilai
- Corakan bronkovaskuler normal
- Tampak konsolidasi opak inhomogen di lapang atas hingga bawah kedua paru
- Tampak multipel rongga lusen berdinding tebal di lapang atas kedua paru
- Kranialisasi sulit dinilai

Kesan :

- *TB paru aktif dengan infeksi sekunder dan kavitas dd/ edema paru*
- *Kardiomegali*
- *Atherosclerosis aorta*

Pengambilan Foto : 25 Agustus 2025 04:09



PEMERINTAH KABUPATEN ASAHAN
DINAS KESEHATAN
**UPTD RUMAH SAKIT UMUM DAERAH
HAJI ABDUL MANAN SIMATUPANG**

Jalan Sisingamangaraja No. 310 Telp. (0623) - 41785 Kuaran
E-mail: rsud_hams@yahoo.com

HASIL PEMERIKSAAN RADIOLOGI

No. RM	: 877171	Nama Dokter Pengirim	: dr. Zulfikar Audil Arif Sangar
Nama Pasien	: ASMAHAYATI SIBUEA	Pemeriksaan	: Thorax AP/PA
Nomer Hasil RO	: HRAD 250825.0002	Bagian/Unit	: IGD
Jenis Kelamin	: Perempuan	NO RADIOLOGI	: RO-2508922-1
Umur/Tgl Lahir	: 65 Thn 9 Bln 19 Hr / 06/11/59	Tgl. / Jam Hasil	: 25/08/2025 12:53
Jaminan	: BPJS		

TEMAN SEJAWAT YANG TERHORMAT :

Expertise:

- Soft tissue dan skeletal dalam batas normal
- Trakea di tengah
- Mediastinum normal
- Cor membesar ke lateral kiri dengan apeks tertanam pada diafragma, pinggang jantung mendatar. Kalsifikasi aorta(+)
- Sinuses tajam dan kedua diafragma normal
- Pulmo: - Hilus sulit dinilai
- Corakan bronkovaskuler normal
- Tampak konsolidasi opak inhomogen di lapang atas hingga bawah kedua paru
- Tampak multipel rongga lusen berdinding tebal di lapang atas kedua paru
- Kranialisasi sulit dinilai

Kesan :

- *TB paru aktif dengan infeksi sekunder dan kavitas dd/ edema paru*
- *Kardiomegali*
- *Atherosclerosis aorta*

Pengambilan Foto : 25 Agustus 2025 04:09

Dr. Radiologi

dr. Eliza Savitri, Sp.
NIP: 19810824 20060-



PEMERINTAH KABUPATEN ASAHAN
DINAS KESEHATAN
**UPTD RUMAH SAKIT UMUM DAERAH
HAJI ABDUL MANAN SIMATUPANG**

Jalan Sisingamangaraja No. 310 Telp. (0623) - 41785 Kisaran
E-mail: rsud_hams@yahoo.com

HASIL PEMERIKSAAN LABORATORIUM

Tanggal : 25/08/2025 10:59	Tgl Lahir/Umur : 1959-11-06 / 10 Thn 1 Bln
No. Lab : HLAB.250825.0055	Reg. / MR. : IRN.250825.003 / 877171
Nama : NY. ASMAHAYATI SIBUEA	Dokter : dr. Nini Deritana, Sp.P
Alamat : DUSUN II DESA PERK G MELAYU, KEL/DESA. PERKEBUNAN GUNUNG MELAYU, KEC. RAHUNING , KAB. ASAHAN	Asal / Lokasi : RAWAT INAP / R. Paru (Kecubung)
Kelamin : Perempuan	Jaminan : BPJS

Jenis Pemeriksaan	Hasil	Satuan	Nilai Rujukan
LIVER FUNGSI TEST			
Albumin			
Albumin	4 *	g dL	2.5 - 5.4
ELEKTROLITE			
Elektrolit			
Kalium	4,95 *	mmol/L	3.5 - 5.0
Natrium	139,5	mmol/L	135 - 145
Chlorida	106,5	mmol/L	98 - 108
Calsium	0 *		3,50 - 5,50
Calsium Total	0 *		98,00 - 108,00
Magnesium			

Catatan: Hasil ini harus diinterpretasi oleh dokter yang menangani untuk disesuaikan dengan klinisnya

Lab. Rumah Sakit
Pemeriksa :



PEMERINTAH KABUPATEN ASAHAN
DINAS KESEHATAN
**UPTD RUMAH SAKIT UMUM DAERAH
HAJI ABDUL MANAN SIMATUPANG**

Jalan Sisingamangaraja No. 310 Telp. (0623) - 41785 Kisaran
E-mail: rsud_hams@yahoo.com

HASIL PEMERIKSAAN LABORATORIUM

Tanggal : 25/08/2025 09:53	Tgl Lahir/Umur : 1959-11-06 / 10 Thn 1 Bln
No. Lab : HLAB.250825.0040	Reg. / MR. : IRN.250825.003 / 877171
Nama : NY. ASMAHAYATI SIBUEA	Dokter : dr. Nini Deritana, Sp.P
Alamat : DUSUN II DESA PERK G MELAYU, KEL/DESA. PERKEBUNAN GUNUNG MELAYU, KEC. RAHUNING, KAB. ASAHAN	Asal / Lokasi : RAWAT INAP / R. Paru (Kecubung)
Kelamin : Perempuan	Jaminan : BPJS

Jenis Pemeriksaan	Hasil	Satuan	Nilai Rujukan
LIVER FUNGSI TEST			
SGOT/SGPT			
SGOT	177 *	U/L	0 - 31
SGPT	78 *	U/L	0 - 31
RENAL FUNGSI TEST			
Ureum			
Ureum	58 *	mg/dL	10 - 50
Creatinin			
Creatinin	1,24 *	mg/dL	0.6 - 1.1
Asam Urat			
Asam Urat	6,5 *	mg/dL	2.4 - 5.7
FAAL LEMAK			
Cholesterol Total			
Cholesterol Total	721 *	mg/dL	< 200

Catatan: Hasil ini harus diinterpretasi oleh dokter yang menangani untuk disesuaikan dengan klinisnya

Lab. Rumah Sakit
Pemeriksa :



DINAS KESEHATAN
UPTD RUMAH SAKIT UMUM DAERAH
HAJI ABDUL MANAN SIMATUPANG

Jalan Sisingamangaraja No. 310 Telp. (0623) - 41785 Kisaran
E-mail: rsud_hams@yahoo.com

HASIL PEMERIKSAAN LABORATORIUM

Tanggal : 25/08/2025 03:38	Tgl Lahir/Umur : 1959-11-06 / 10 Thn 1 Bln
No. Lab : HLAB.250825.0001	Reg. / MR : IGD.250825.004 / 877171
Nama : NY. ASMAHAYATI SIBUEA	Dokter : dr. Zulfikar Aidil Arif Siregar
Alamat : DUSUN II DESA PERK G MELAYU, KEL/DESA. PERKEBUNAN GUNUNG MELAYU, KEC. RAHUNING, KAB. ASAHAN	Asal / Lokasi : IGD / IGD
Kelamin : Perempuan	Jaminan : BPJS

Jenis Pemeriksaan	Hasil	Satuan	Nilai Rujukan
Hematologi Lengkap			
HEMATOLOGI LENGKAP			
Hemoglobin	13 *	g/dL	12.3 - 15.3
Eritrosit	3,19 *	10 ⁶	4.0 - 5
Hematokrit / PCV	28 *	%	36 - 45
Lekosit	13,77 *	10 ³ /uL	4 - 11,3
Trombosit	332	10 ³ /uL	150 - 450
MCV	87,9	fL	80 - 100
MCH	40,7 *	pg	27 - 34
MCHC	46,4 *	%	32 - 36
RDW	10 *	%	11 - 16
Neutrophil	93,2 *	%	50 - 70
Lymphosit	3,87 *	%	20 - 40
Monosit	1,34 *	%	3 - 13
Eosinophil	1,47 *	%	2.0-4.0
Basophil	0,12	%	0 - 1
Neutrophil stab	0 *	%	2,00 - 6,00
KGD			
KGD Parameter Glokusa Darah Sewaktu			
Glukosa Darah Sewaktu	393 *	mg/dL	100 - 140

Catatan: Hasil ini harus diinterpretasi oleh dokter yang menangani untuk disesuaikan dengan klinisnya

Lab. Rumah Sakit
Pemeriksa :

dr. Sondang T Mutiara, Sp.PK
NIP: 19670508 199610 2 001

Tgl Cetak : 25-08-2025 Jam : 01:22



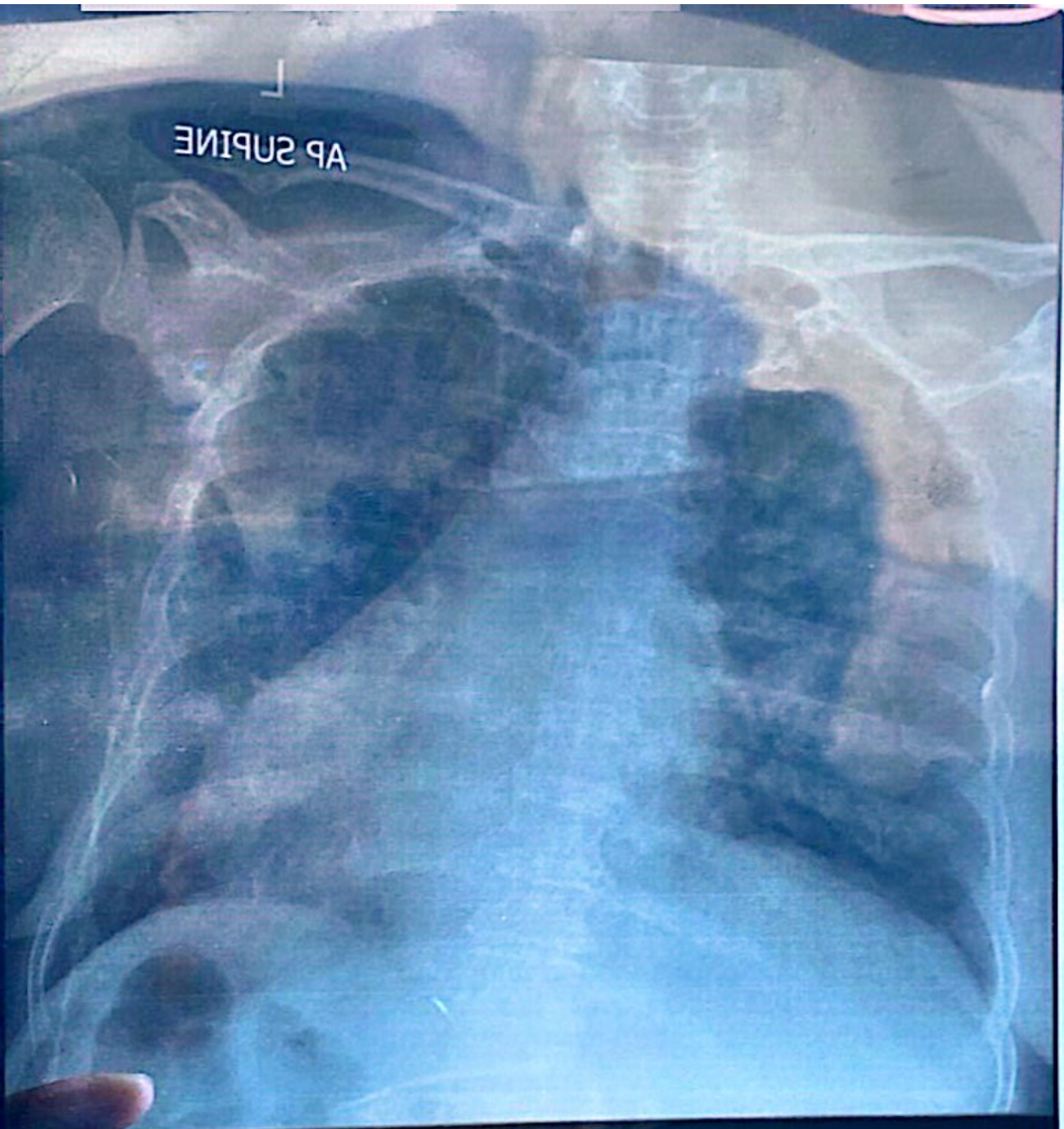

AP SUPINE

Dr. Pengiran : 061111959
Jl. Sisingamangaraja No. 310, Kisanan No. RM : 877171
Nama : ASMAHAYATI





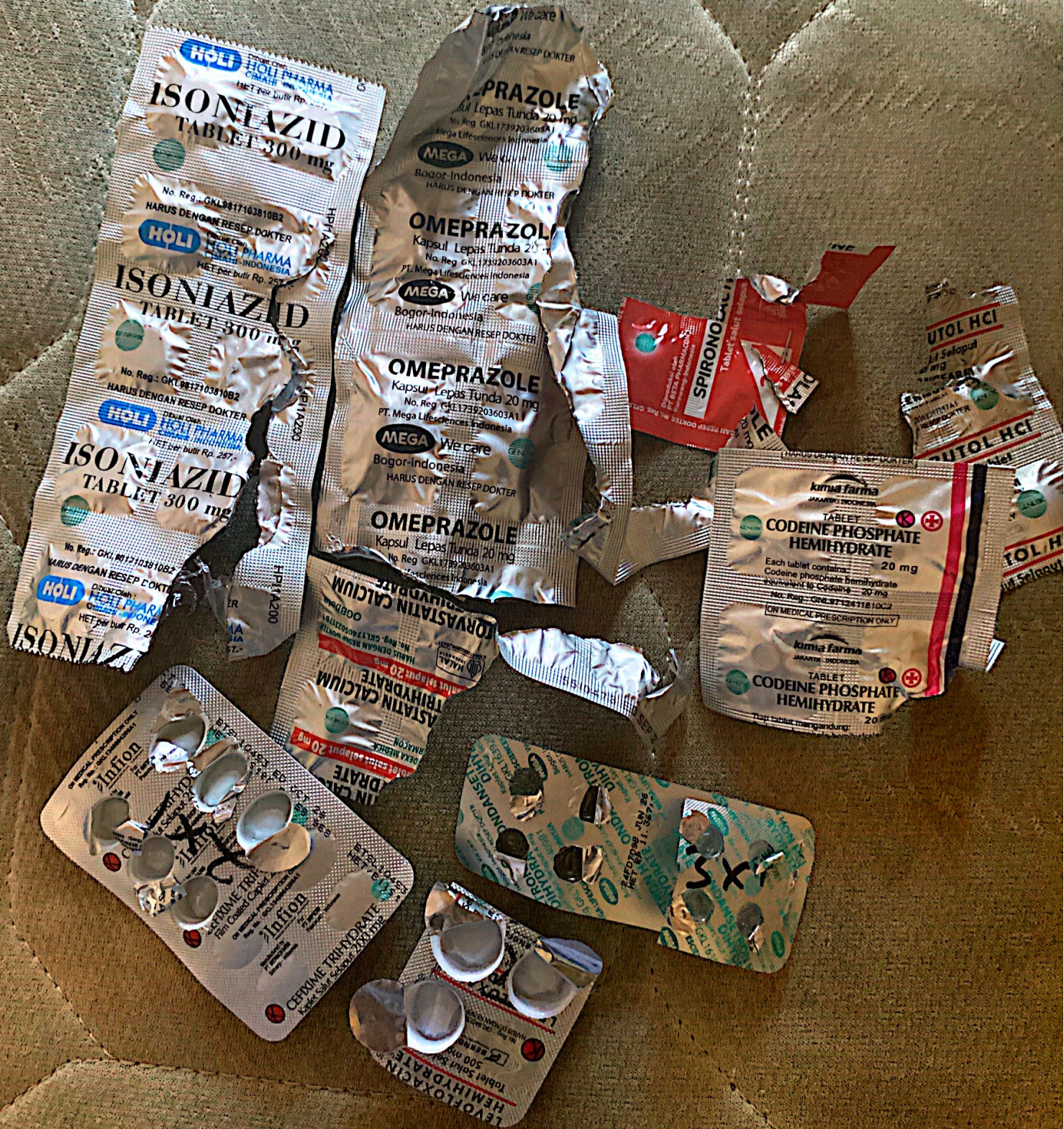

← SHMD.00281852_99...



Patient Name : ASMAHAYATI SIBUEA
Sex/Age : F /65Y
Modality : DX\SD
Procedure : X-RAY THORAX AP/PA
Ref. Department : ED

Patient ID : SHMD.00281852
Accession No. : 99900072170843
Scan Date : 09/11/2025 04:08:12
Report Date/Time : 9/11/2025 6:53:52 AM
Referring Physician : dr. Adrian Susilo

CR - Thorax AP erect

Temuan:

PARU: Normal

MEDIASTINUM: Normal

TRAKEA DAN BRONKUS: Normal

HILUS: Normal

PLEURA: Normal

DIAFRAGMA: Normal

JANTUNG: membesar ke lateral kanan dan kiri, apex tertanam pada diafragma, pinggang jantung normal.

AORTA: Normal

VERTEBRA THORAKAL DAN TULANG-TULANG LAINNYA: Normal

JARINGAN LUNAK: Normal

ABDOMEN YANG TERVISUALISASI: Normal

LEHER YANG TERVISUALISASI: Normal

--

Kesan:

- Cardiomegaly.

- Tidak tampak kelainan pada pulmo.

Best regards,

dr. Michael, Sp.Rad

Disclaimer:

Hasil pemeriksaan radiologi dibaca dan diinterpretasikan oleh Radiolog, dan dimungkinkan adanya penyempurnaan expertise untuk memperkuat hasil pemeriksaan.

Pasien harus kembali ke dokter yang merujuk untuk interpretasi keseluruhan pemeriksaan klinis, hasil pemeriksaan penunjang serta tatalaksana selanjutnya.

The results of radiological examination are read and interpreted by a Radiologist, and it is possible for further expertise enhancement to strengthen the examination's results.

Patient should return to the referring doctor for a comprehensive interpretation of the clinical examination, the results of supporting examinations, and further management.

This document is digitally signed and hence no manual signature is required.

  +62 812-3350-572

Ini kenapa ya ibu saya di diagnosa TB aktif dan di berikan obat obatan keras untuk paru yg mana ternyata ibu saya tidak ada TB.

Dari ronsen yang di ambil salah , diagnosa yang salah. Obat yang salah. ???

Kok bisa rumah sakit pemerintah tapi dari segi pelayanan dan bahkn memberikan diagnosa dan obat obat yang salah.

Kami sudah melakukan cek ulang di Siloam Hospital di medan, kami melakukan ronsen, cek darah, radiologi yang hasilnya total berbeda. Dan ibu saya paru parunya normal tidak ada TB aktif. Dan dalam satu hari sekarang ibu saya kondisinya membaik. Karena ditangani dengan benar.

Bagaimana bisa ini dok?

Makanya ibu saya langsung mangkin parah karena dia minum obat yang tidak seharusnya. Saya akan benar benar review dan complain karena ini. Karena pengguna bpjs dari segi pelayanan dan juga suster semua pelayanan seperti acuh tidak acuh menangani pasien. Sangat sangat mengecewakan. Ini adalah nyawa manusia.

Mungkin kalau ibu saya terus disana bisa bisa meninggal!

05.47 ✓✓



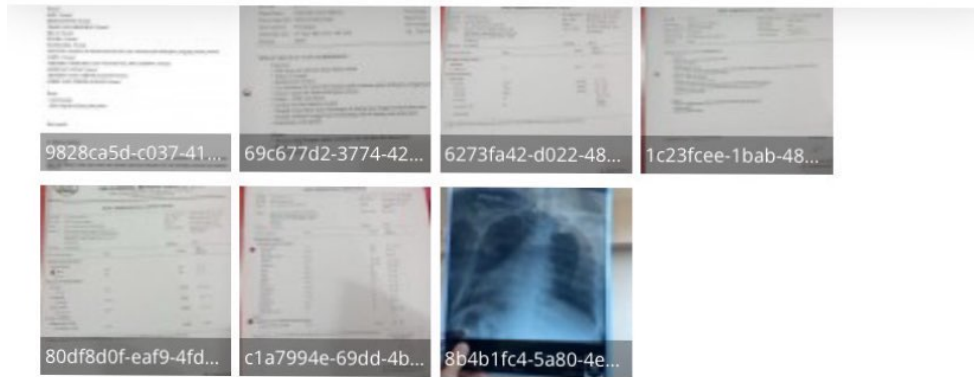

☒ Tutup Laporan ⇄ Tindak Lanjut 3 💬 Komentar 0

👍 Mendukung ➡ Bagikan

✕ Permohonan Hapus Laporan

👁️ Anonim dan Rahasiakan Laporan



Laporan ini telah diproses instansi terkait

Anda dapat memberi tindak lanjut kembali kepada instansi terkait. Jika Anda telah puas, silakan tutup laporan ini atau akan tertutup secara otomatis dalam 10 hari.

TUTUP LAPORAN



+62 813-6120-1403



AORTA: Normal
 VERTEBRA THORAKAL DAN TULANG-TULANG LAINNYA: Normal
 JARINGAN LUNAK: Normal
 ABDOMEN YANG TERVISUALISASI: Normal
 LEHER YANG TERVISUALISASI: Normal

...

Kesan:

- Cardiomegaly.
- Tidak tampak kelainan pada pulmo.

Best regards,

dr. Michael, Sp.Rad

Disclaimer:
 Hasil pemeriksaan radiologi dibaca dan diinterpretasikan oleh Radiolog, dan dimungkinkan adanya penyempurnaan expertise untuk memperkuat hasil pemeriksaan.
 Pasien harus kembali ke dokter yang merujuk untuk interpretasi keseluruhan pemeriksaan klinis, hasil pemeriksaan penunjang serta tatakelola selanjutnya.

The results of radiological examination are read and interpreted by a Radiologist, and it is possible for further expertise enhancement to strengthen the examination's results.
 Patient should return to the referring doctor for a comprehensive interpretation of the clinical examination, the results of supporting examinations, and further management.
 This document is digitally signed and hence no manual signature is required.

04.36 ✓✓

You

Photo

Ini hasil dari siloam, dan juga ronsen paru ibu saya bersih tidak ada bercak seperti yg di ambil di **RSUD**

04.37 ✓✓

Diagnosa total berbeda dari **RSUD**.

04.38 ✓✓

Baik ibu, kami tindaklanjuti ya

04.39

Tue, 16 Sep

Tindak lanjuti bagaimana?
 Terus bagaimana pertanggung jawaban RS tentang ini?

05.28 ✓✓

Maaf ibu, aduan ibu sedang dalam proses, perlu kami sampaikan bahwa waktu proses ada 7 hari ya ibu untuk rs memberikan jawaban kepada ibu.

05.30

